ООО "Центр корпоративного
обучения и консалтинга"

УЗИ- ДИАГНОСТИКА В ПРОМЫШЛЕННОМ ЖИВОТНОВОДСТВЕ



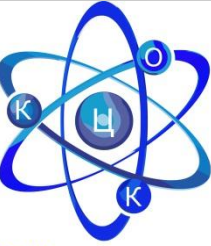

ООО "Центр корпоративного
обучения и консалтинга"



ООО "Центр корпоративного обучения и консалтинга"



Получаем молоко



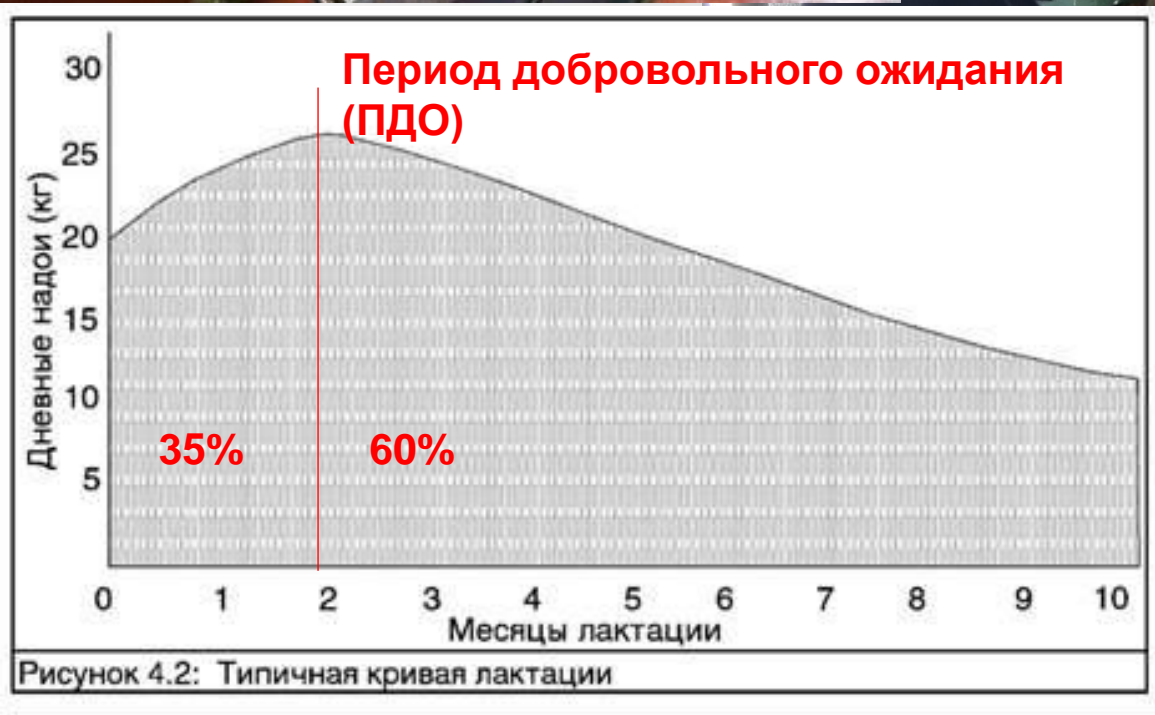

Получаем телок



РАННЯЯ ДИАГНОСТИКА СТЕЛЬНОСТИ



ООО "Центр корпоративного
обучения и консалтинга"

«тихая охота» удой больше 5000 кг молока

низкая выявляемость охоты протоколы синхронизации
половой охоты

выявление НЕ СТЕЛЬНЫХ животных

МЕТОДЫ РАННЕЙ ДИАГНОСТИКИ СТЕЛЬНОСТИ



ООО "Центр корпоративного
обучения и консалтинга"

- 1. Ректальное исследование на 3 месяц после осеменения – патологии, позднее выявление**
- 2. ИФА молока на прогестерон – просто, много ложных, перепроверка**
- 3. УЗИ-диагностика с 30-го дня после осеменения – патологии, перепроверка, нужен прибор и специалист**



ООО "Центр корпоративного
обучения и консалтинга"

УЗИ

ООО "Центр корпоративного обучения и консалтинга"

19-02-2021
16:12:23

CTS-800



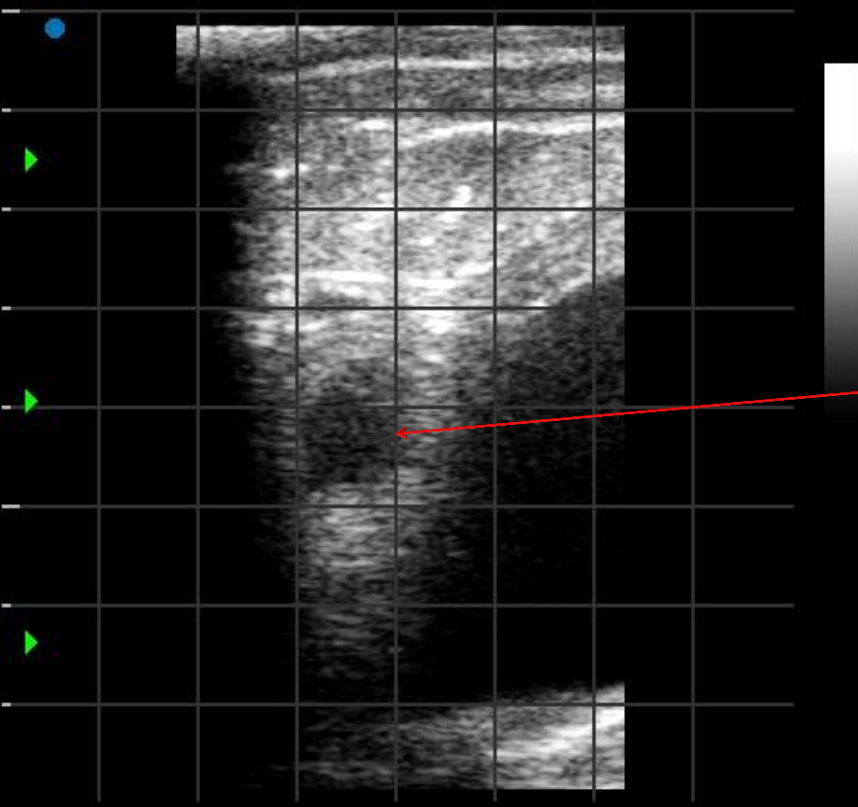

Стебельность 30 дней

Abdomen 256/256 Scroll

Probe	L7FVC	Disp.
MI	≤0.83	Exam
Freq	7.1MHz	Archive
Depth	7.9cm	PatData
B Gain	70dB	Setup



ООО "Центр корпоративного обучения и консалтинга"

CT5-800

10-02-2021
18:19:46



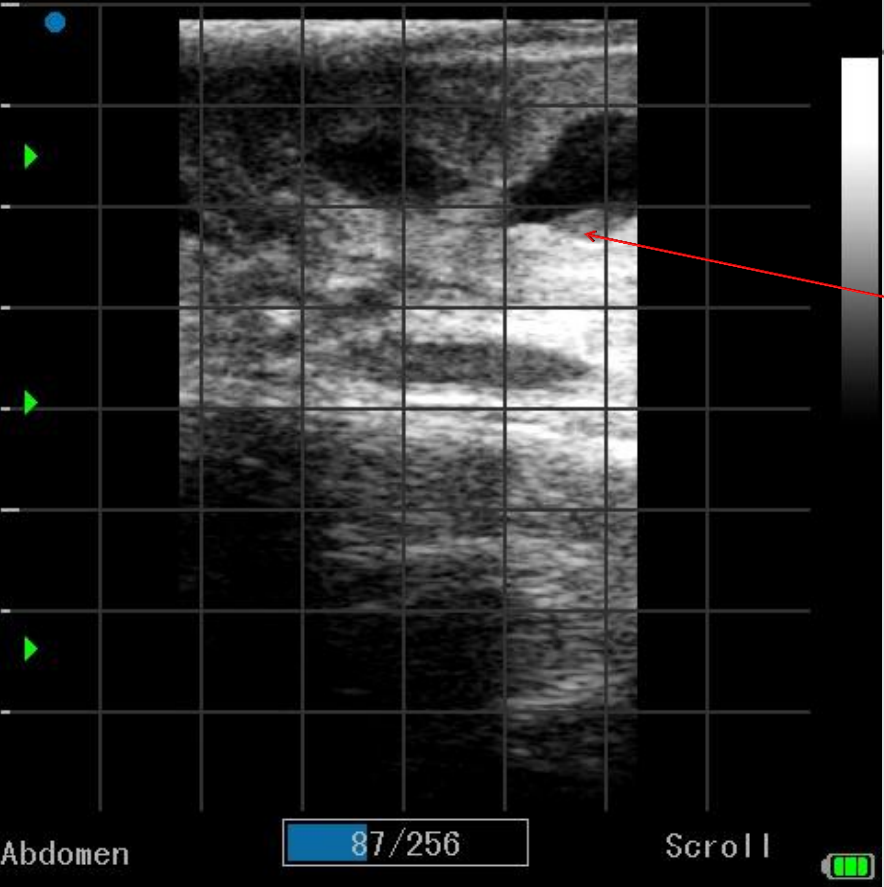

Стельность 35 дней

Abdomen	87/256	Scroll
Probe	L7FVC	Disp.
MI	≤0.83	Exam
Freq	7.1MHz	Archive
Depth	7.9cm	PatData
R Gain	70dB	Setup



ООО "Центр корпоративного обучения и консалтинга"

Стельность 50 дней

CTS-800 19-02-2021 16:25:29

Abdomen 252/256 Scroll

Probe	L7FVC	Disp.
MI	≤0.83	Exam
Freq	7.1MHz	Archive
Depth	7.9cm	PatData
B Gain	70dB	Setup



ООО "Центр корпоративного обучения и консалтинга"

Желтое тело беременности

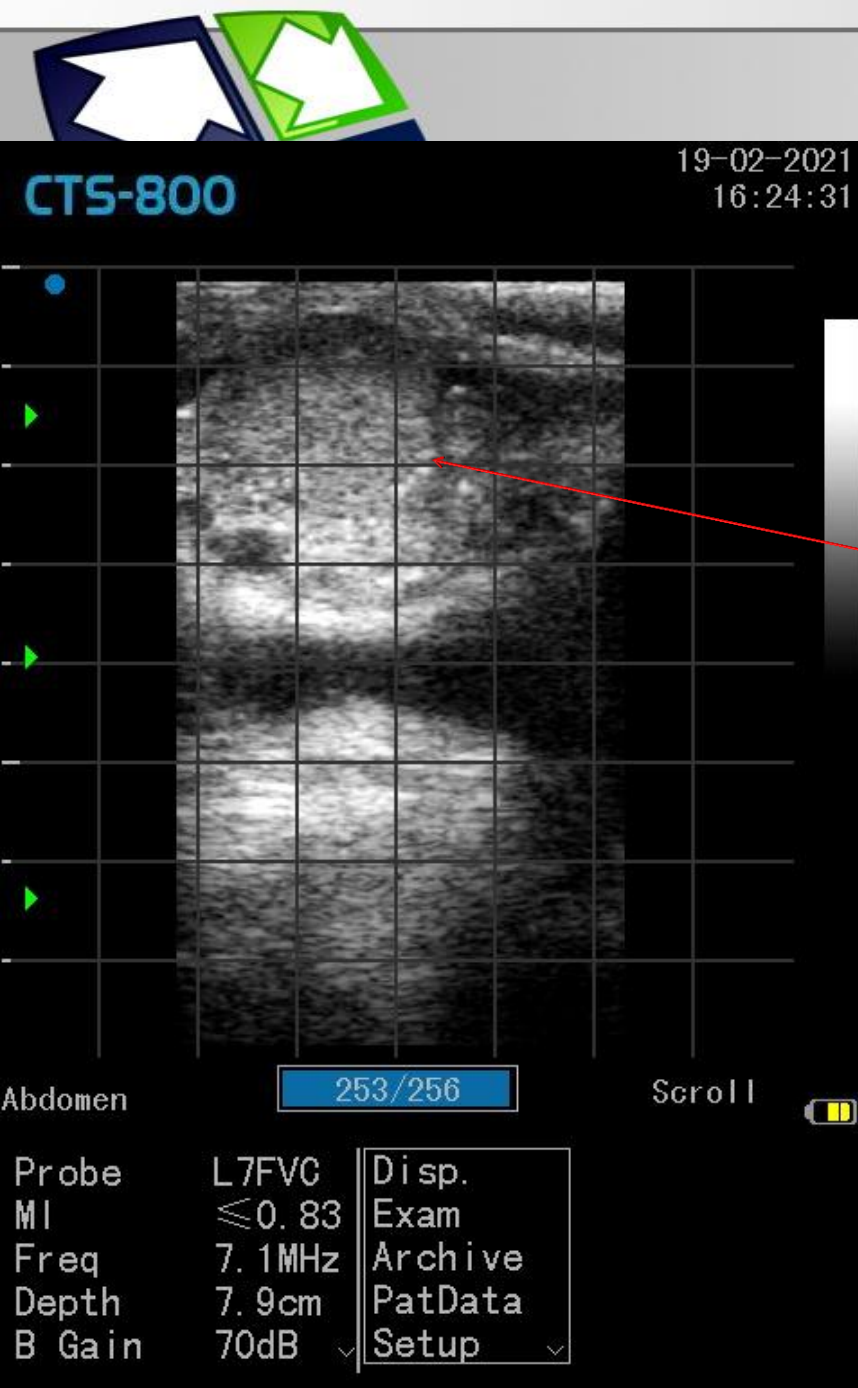



ООО "Центр корпоративного обучения и консалтинга"

16-10-2020
10:40:48

CTS-800



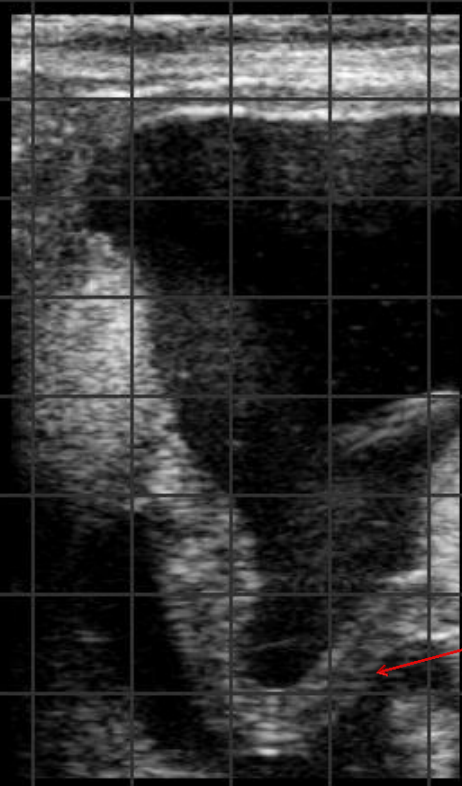

Abdomen

126/256

Scroll



Probe	L7FVC	Disp.
MI	≤0.83	Exam
Freq	7.1MHz	Archive
Depth	7.9cm	PatData
B Gain	70dB	Setup

Пуповина





ООО "Центр корпоративного
обучения и консалтинга"

Патологии яичников и матки





ООО "Центр корпоративного обучения и консалтинга"

CTS-800 19-02-2021 16:07:31

Abdomen 256/256 Scroll

Probe	L7FVC	Disp.
MI	≤0.83	Exam
Freq	7.1MHz	Archive
Depth	7.9cm	PatData
B Gain	70dB	Setup

Гипофункция яичников





ООО "Центр корпоративного обучения и консалтинга"

19-02-2021
16:28:52

CT5-800



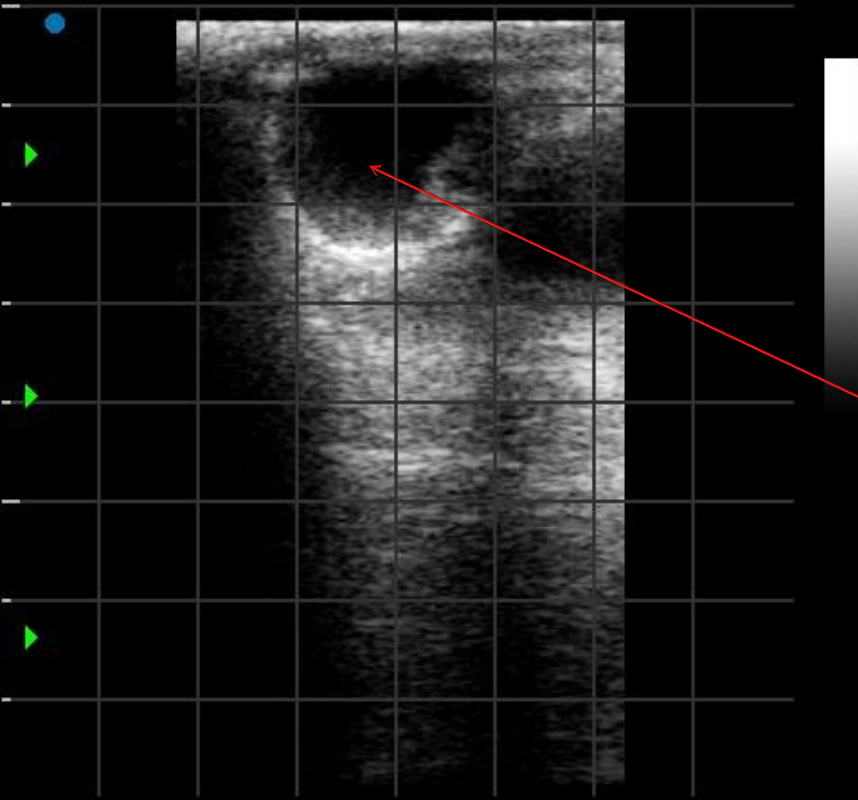

Преовуляторный фолликул

Abdomen 89/256 Scroll

Probe	L7FVC	Disp.
MI	≤0.83	Exam
Freq	7.1MHz	Archive
Depth	7.9cm	PatData
B Gain	70dB	Setup





ООО "Центр корпоративного
обучения и консалтинга"



Скрытый эндометрит



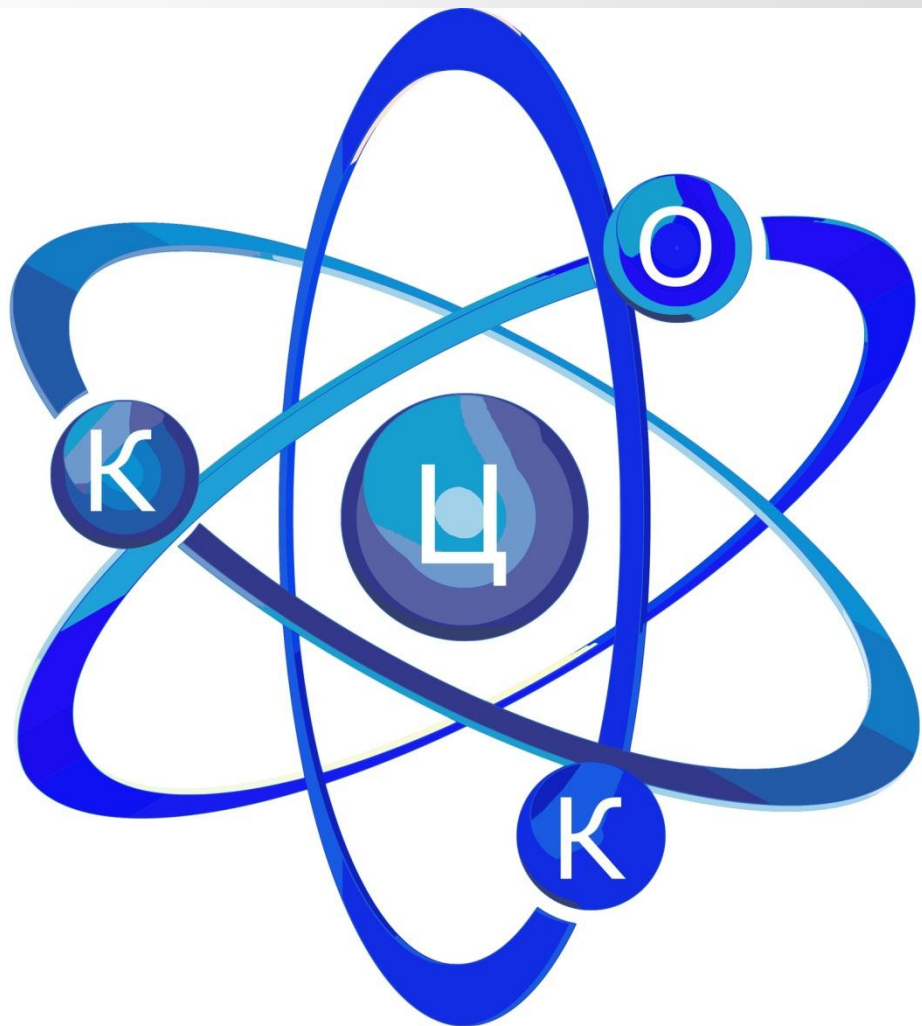

**ООО "Центр корпоративного
обучения и консалтинга"**

СПАСИБО ЗА ВНИМАНИЕ

**Заместитель директора
по ветеринарии
Сергей Завада
+7(912)018-02-13
vet-skoiko@yandex.ru**